

コントロールサーベイ 解答マニュアル

一般社団法人日本超音波検査学会
精度認定PJ委員会 外部精度管理委員会

視聴環境について (1/2)

- ・コントロールサーベイをスムーズにご覧いただくためには、以下の環境を推奨します。

1. デスクトップ

a. OS

Windows 10 以上

Macintosh OSX Big Sur以上

b. ブラウザ

Chrome 最新

Firefox 最新

MS Edge 最新 (IE モードは対象外)

Safari 最新

※CookieとJavascriptを有効にしてください。

視聴環境について (2/2)

2.インターネット接続

- TCPポート 80番、443番を使用します。
- 1.5Mbps程度以上の帯域を確保されると、よりスムーズに動画再生が行なえます。
- ご不明の場合は施設のシステム部門等へお問合せ下さい。

3.メモリについて

- ダウンロードが終わった後の動画再生時の処理落ちについては、空きメモリとCPUに依存します。メモリは動画再生1枚で約120MB-200MBほど消費しますので、1GB以上の空きを確保されることをお勧めします。
- スムーズな動画再生は、空きメモリとCPUに依存します。メモリは動画再生1枚で約120MB-200MBほど消費します。再生枚数に応じたメモリ空き容量の確保をお勧めします。

領域選択画面（解答前）

過去分の解答がある場合参照できます。

設問と解答画面へ

設問 (確定済)

腹部領域

設問 (確定済)

参加証発行

心臓領域

設問

参加証発行

血管領域

設問 (確定済)

参加証発行

体表領域

設問

参加証発行

腹部領域

設問 (確定済)

参加証発行

健診領域

設問

参加証発行

おことわり

各領域『解答確定』した内容で採点されます。

確認画面上で『確定解除』が行えます。

確定なしの場合、解答締切時(12月02日24時)の登録内容が採点対象となります。

メニューに戻る

解答ページ操作マニュアル

ログアウト

© 2022 International Academic Publishing Co., Ltd.

該当年度：

現在参照している年度を表示します。
過去年度分の解答がある場合は切り替えて参照することができます。

領域一覧：

解答可能な領域が表示されます。

各領域の「設問」ボタンより
解答画面に進みます。
解答確定済の場合（確定済）表示になります。

「参加証発行」ボタンより、
コントロールサーバーのPDF参加証がダウンロードできます。

設問と解答画面（1/2）表示項目

The screenshot shows a question and answer screen for 'JSS Control Survey 心臓領域' (JSS Control Survey Cardiology). The top navigation bar includes links for '設問01' through '設問10', '確認', and '確認' (Confirmation). The main content area displays '設問12' (Question 12) with the text '正しいものはどれか2つ選べ...' (Select the correct ones, 2). Below this is a video thumbnail with the text '画像・動画' (Image/Video) and 'クリックで別ウィンドウが開き、表示・再生されます' (Click to open in a new window, display/replay). A large orange callout box on the left says '専門外として未解答可能な設問のチェック' (Check for questions that cannot be answered as non-experts). The question text is: '本設問は当該領域で網羅すべき内容を問うものですが、施設によっては日常検査の範疇でない可能性があります。そこで、この設問は評価対象外とするこを可能としますので、対象外とすることを希望される場合はボタン表示を「解答しない」に変更してください。' with options '解答する' (Answer) and '解答しない (評価対象外とする)' (Do not answer (Evaluation target excluded)). The answer section shows a list of five options: (A) たこづば型心筋症を疑う, (B) 心アミロイドーシスを疑う, (C) 心サルコイドーシスを疑う, (D) 左室の後壁基部に菲薄化を認める, (E) 僧帽弁前尖逸脱による僧帽弁逆流を認める. A callout box says '解答チェックボックスで選択します' (Select using the answer check box). At the bottom, there are 'Prev' and 'Next' buttons, a '登録' (Register) button, and a 'ログアウト' (Logout) button. A copyright notice at the bottom reads '© 2018 International Academic Publishing Co. Ltd.'

設問文：

よくお読みになって解答下さい。

画像・動画：

解答に必要な資料画像、動画のサムネイルです。クリックすると別ウィンドウで参照が可能です。

非解答チェック：領域につき1問程度設定されています。専門外として解答しない場合は「解答しない（評価対象外とする）」を選びます。

解答：設問に対して、正解と考える選択肢をチェックしてください。

登録：2025年度より画面中央下の登録ボタンでのみ、解答が保存されます。

解答確定状態では保存できません。

解答内容は、以下で確認することができます。

- 再度該当の設問を表示する
- 解答最終確認画面

設問と解答画面（2/2）画面移動



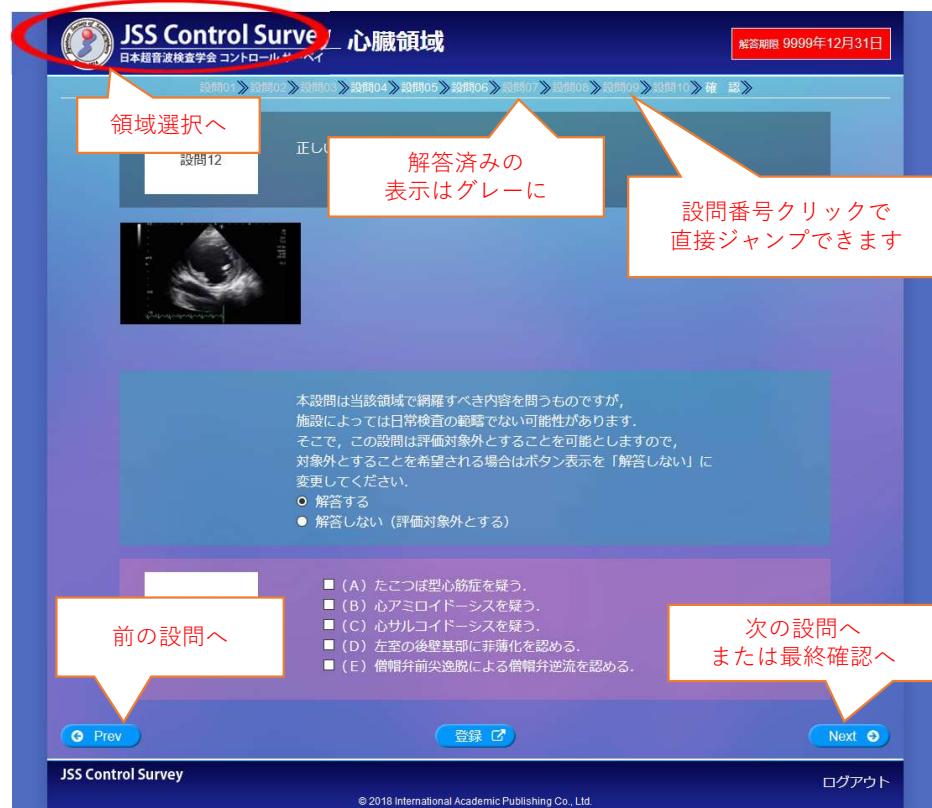

ヘッダアイコン：
領域選択画面へ戻ります。

設問番号一覧：
お好きな設問、または確認画面に移動できます。
解答済みの設問はグレーに。
未解答の設問は白で表示されます。

Prevボタン：
前の設問へ移動します。
設問1の場合はグレーアウトし、機能しません。

Nextボタン：
次の設問へ移動します。
最終設問の場合は最終確認画面へ移動します。

解答最終確認画面（1／2）

JSS Control Survey 心臓領域
日本超音波検査学会 コントロールサーベイ

解答期限 9999年12月31日

設問01 》 設問02 》 設問03 》 設問04 》 設問05 》 設問06 》 設問07 》 設問08 》 設問09 》 設問10 》 確認

No.	設問	解答
1	右冠動脈を描出する際に装置の条件を調整したところ画像がAからBに変わった。何をどのように調節したのか1つ選べ。  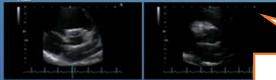 動画A 動画B	(E) ダイナミックレンジを下げた。
2	正しいものを2つ選べ。  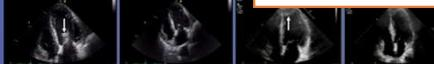 A1 A2 B1 B2	(C) B1の矢印像は、送信周波数を上げることにより消失する。 (D) A1の矢印像がA2で消失しているのは、視野深度を深くしたことに起因する。
3	左室拡張末期径および収縮末期径の計測に用いる画像はどれとどれか、2つ選べ。 なお、黄矢印は同期心電図の時相である。  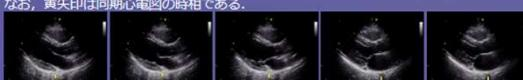 画像A 画像B 画像C 画像D 画像E	(C) 画像C (E) 画像E
	右室を計測する断面として正しいものを2つ選べ。	

画像・動画
クリックで別ウィンドウが開き、
表示・再生されます。

※最終設問のウインドウから「Next」ボタン、または上部の他の設問と解答への移動メニューから「確認」ボタンで当画面に移動できます。

領域内のすべての設問文、画像と動画のサムネイル、ご自身の解答内容が一覧で確認できます。

設問：

各設問文と、画像・動画のサムネイルです。画像・動画は設問画面と同様、クリックで別画面が開き参照することができます。

解答：

ご自身で選択した解答が表示されます。

解答最終確認画面（2／2）

Prevボタン：

前の設問の解答画面へ戻ります。

PDF出力ボタン：

「PDF出力」からはこの画面の情報のうち、画像、動画へのリンクを除いたPDFファイルがダウンロードできます。解答確定後に押すと、確定時間が入ります。

解答確定ボタン：

領域に必要なすべての解答数に達した場合に表示されます。解答確定を行った領域は解答の変更保存が出来ないため、誤操作を防ぐ事ができます。

確定後、確定解除ボタンになり、解除が行えます。

確定・解除時に、代表にアドレスへメールが送信されます。

解答確定のないまま解答期限を迎えた場合、その時点での確認画面での解答内容で採点されるようになります。期日に余裕をもって解答確定を行って下さい。

No.	設問	解答
1	鎖骨下動脈狭窄の病変を進行順に並べた場合、同側適切なのはどれか。  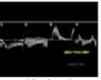 静止画	確定時のみ 確定時刻があります (C) ②→④→① →③
	70代、女性、頸動脈硬化症で外来通院中である。この間、脳血管疾患を疑う神経症状は認めていない。経過観察の際に行った頸動脈超音波画像を示す。適切なのはどれか。 ・2つ選べ。 注：臨床への報告は、日本超音波医学会による「超音波検査の「パニック所見」：緊急	(B) 頸動脈洞と